SEMANA 13

CONSOLIDACIÓN 13

SISTEMA OSTEOMIOARTICULAR. ESQUELETO APENDICULAR.

1. Con respecto al desarrollo de la región de los miembros explica cómo se evidencian los mecanismos morfogenéticos básicos en el desarrollo de los miembros.
2. Una mujer de 42 años de edad, con antecedentes de cáncer de mama asiste a consulta muy preocupada debido a que tiene un hijo con ausencia de los miembros superiores ocasionado por la administración de una terapia con un medicamento citostático cuya acción consiste en inhibir la síntesis del ADN y actualmente se le diagnostica un embarazo de 14 semanas de gestación.
 - a) Explica en qué etapa del desarrollo prenatal se le aplicó esta terapia a esta mujer que provocó tales efectos sobre su hijo.
 - b) Valora los posibles medios diagnósticos que el médico general básico puede utilizar para detectar defectos congénitos de los miembros.
 - c) Valora el bienestar del futuro hijo sobre la base de la información procedente de la madre.
3. De los huesos que aparecen a continuación, selecciona con una (L) los que corresponden a la porción libre y una (C) si forman parte del cinturón.

	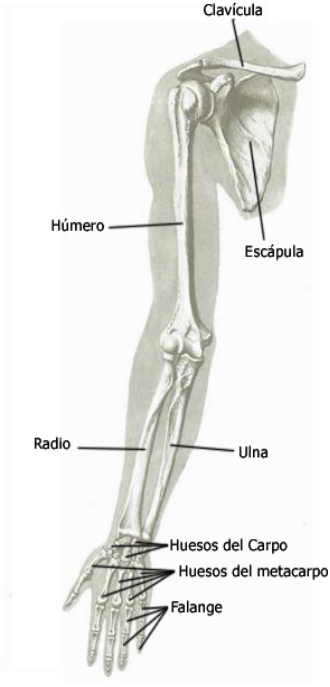 1. Clavícula _____ 2. Radio _____ 3. Huesos del carpo _____ 4. Huesos del metacarpo _____ 5. Escápula _____ 6. Ulna _____ 7. Húmero _____ 8. Falanges _____
---	--

4. Teniendo en cuenta las diferentes regiones de los miembros superiores, relaciona la columna A con la clasificación de los huesos de acuerdo a su forma de la columna B:

Columna A	Columna B
a) ____ Región del antebrazo.	1-Hueso largo.
b) ____ Región del brazo.	2-Hueso plano.
c) ____ Metacarpo.	3-Hueso corto.
d) ____ Dedos.	4-Hueso neumático.
e) ____ Carpo.	5-Hueso irregular.
	6- Hueso sesamoideo

5. Identifique en la escápula los señalamientos que aparecen en las siguientes figuras:



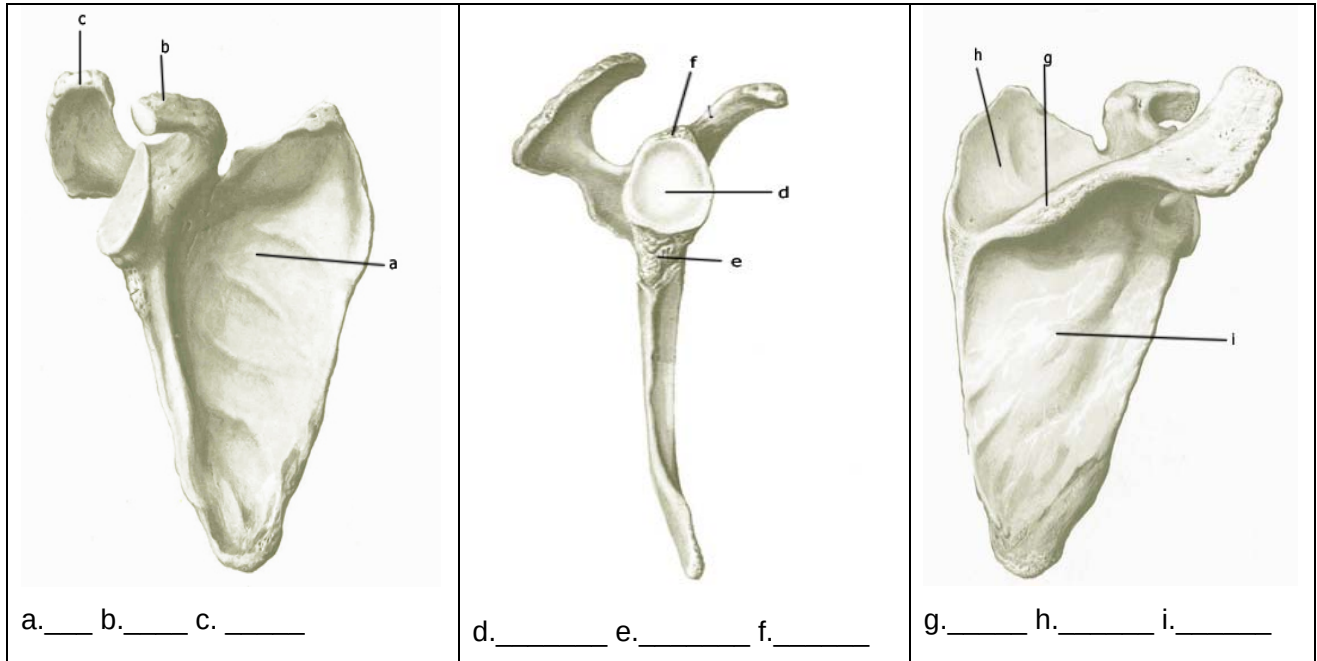

6. En el húmero, identifica los detalles anatómicos señalados:



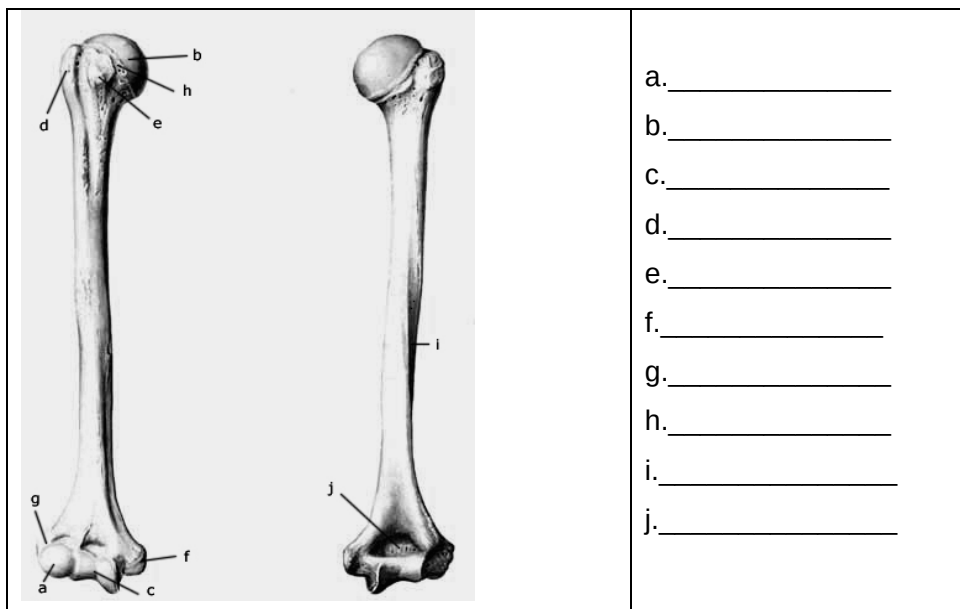

7. Identifica los detalles anatómicos articulares que se señalan en las siguientes figuras.



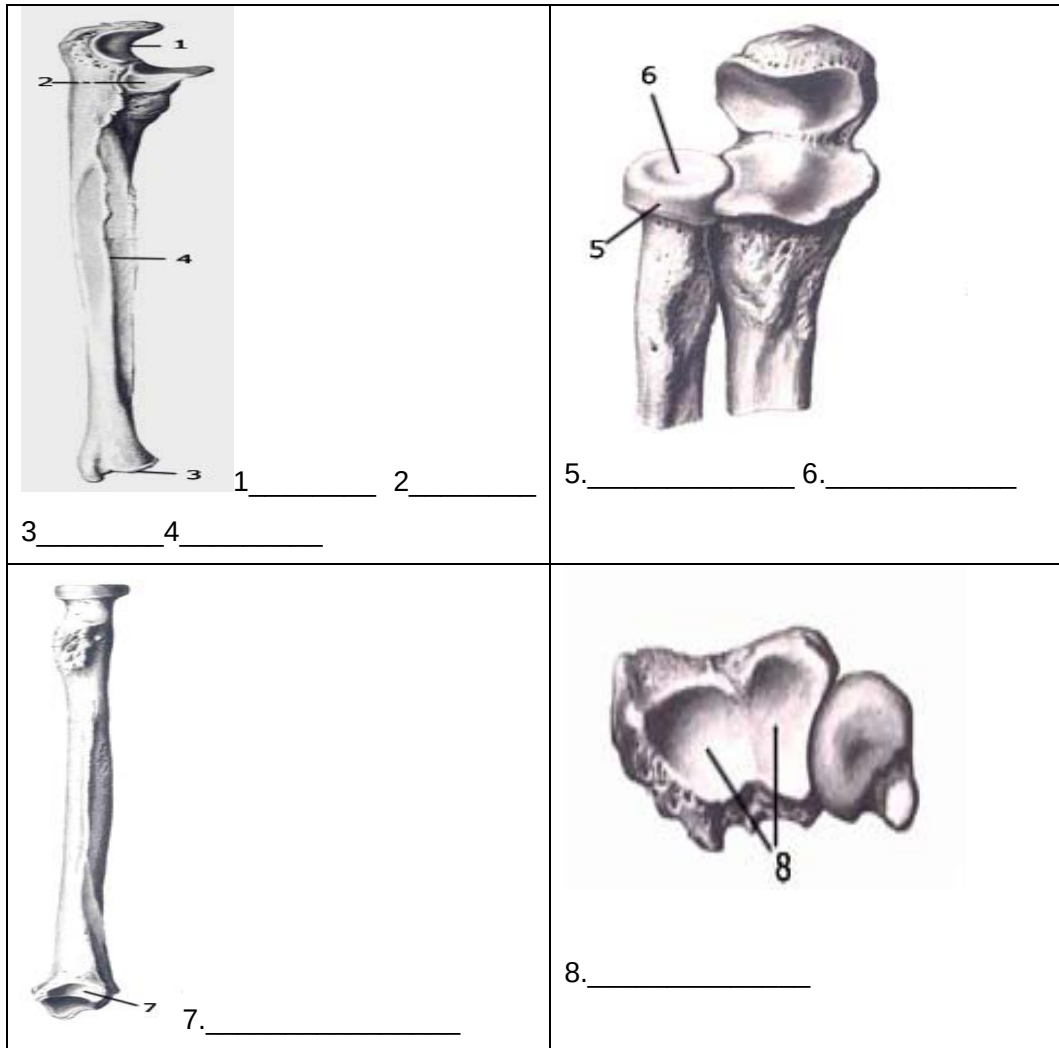

8. Identifica los huesos del carpo señalados en la siguiente figura:

	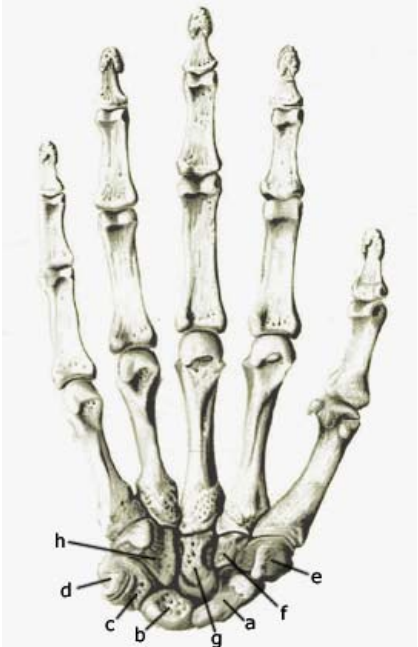 a. _____ b. _____ c. _____ d. _____ e. _____ f. _____ g. _____ h. _____
--	---

9. Utilizando tus conocimientos sobre articulaciones de los miembros superiores relaciona las características de la columna A con el nombre de la columna B:

Columna A	Columna B
a) ____ Se clasifica como sinovial trocoidea. b) ____ Está constituida por tres articulaciones dentro de una. c) ____ En ella tienen lugar todos los movimientos estudiados en la misma cápsula. d) ____ Se clasifica como una articulación sinovial elipsoidea. e) ____ En ella se realizan solamente los movimientos angulares y su sumatoria.	1-Articulación radioulnar distal. 2-Articulación humeral. 3-Articulación radiocarpiana. 4-Articulación del codo.

10. Teniendo en cuenta las características morfofuncionales de las articulaciones del miembro superior, escribe en el espacio en blanco una V si el planteamiento es verdadero o una F si es falso.

- a) ___ La articulación del codo está constituida por tres articulaciones dentro de una misma cápsula articular.
- b) ___ En la articulación radiocarpiana tienen lugar movimientos de rotación.
- c) ___ Los movimientos de pronación y supinación tienen lugar en las articulaciones radioulnar proximal y distal.
- d) ___ Las articulaciones interfalángicas se mueven alrededor de los tres ejes.
- e) ___ La articulación del hombro es poliaxial esferoidea.
- f) ___ Las grandes articulaciones de los miembros superiores se clasifican como sinoviales.
- g) ___ La articulación esternoclavicular une al miembro superior con el tórax.

11. Teniendo en cuenta las características morfofuncionales de la articulación del codo. Responda utilizando la siguiente clave:

1. Humeroulnar. 2. Humeroradial. 3. Radioulnar proximal.

- a) ___ Se clasifica como sinovial y en forma de tróclea.
- b) ___ Es una articulación trocoidea que realiza movimientos de rotación medial y lateral.
- c) ___ Es una articulación sinovial en forma de esfera y presenta tres ejes de movimientos.



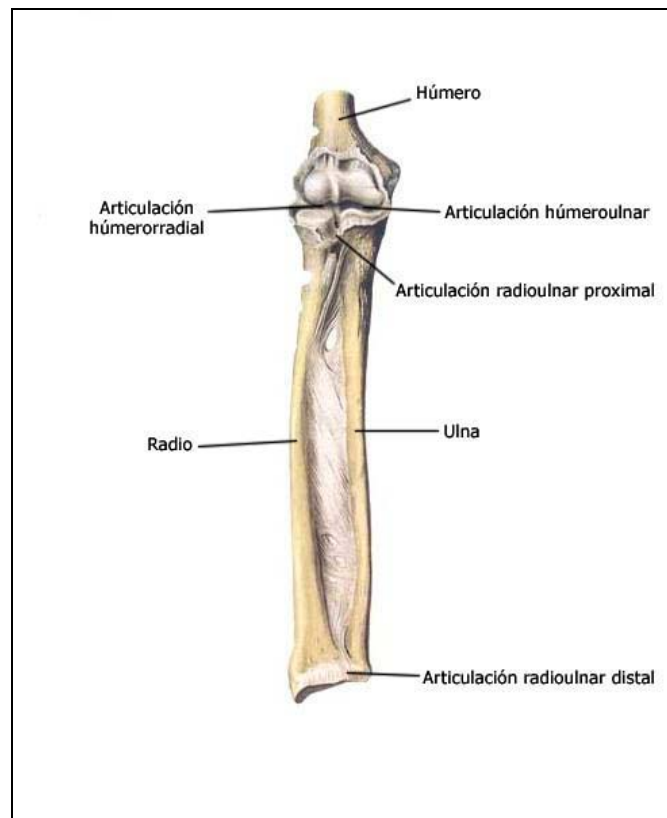

12. Identifica en las imágenes radiográficas que aparecen a continuación, las articulaciones que forman la articulación del codo y se señalan con los números.



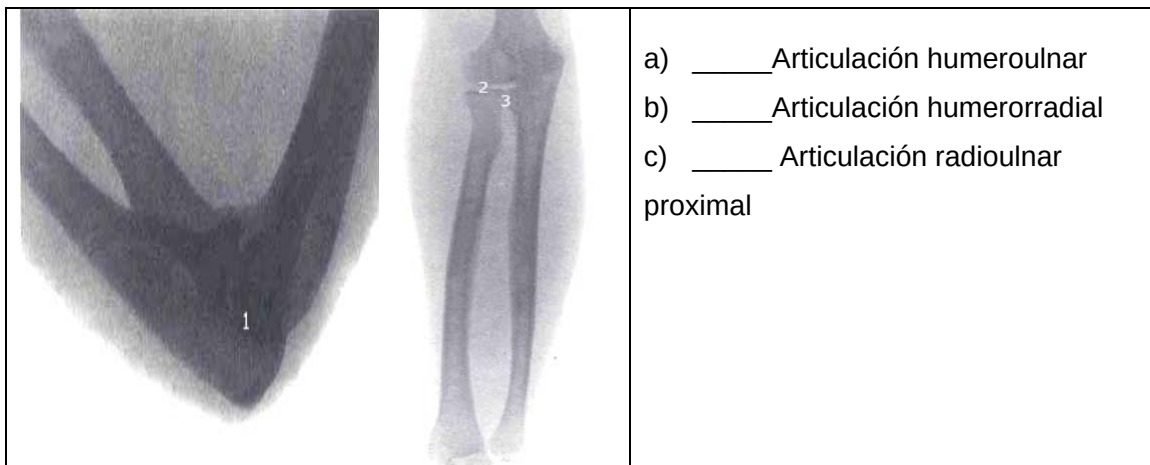

13. En la siguiente imagen radiográfica correspondiente a la articulación radiocarpiana, identifica mediante el número correspondiente los huesos que se señalan.

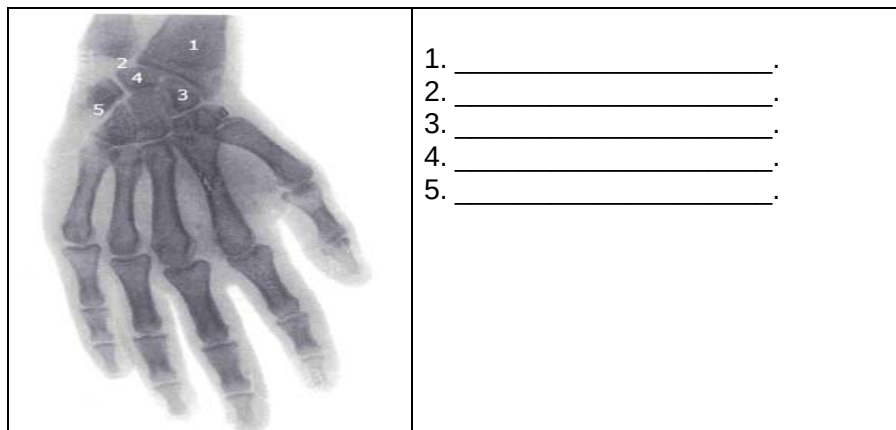

14. Marca con una X cuál de los siguientes huesos pertenece al cinturón del miembro superior
____ Esternón ____ Escápula ____ Húmero ____ Escafoides ____ Trapecio

15. De los siguientes detalles anatómicos marque con una X los que se correspondan con el húmero:

____ Olécranon ____ Tubérculo mayor ____ Tuberosidad deltoidea ____ Tróclea humeral
____ Cabecita humeral

16. En la siguiente figura perteneciente al hueso coxal, identifica los detalles anatómicos señalados.



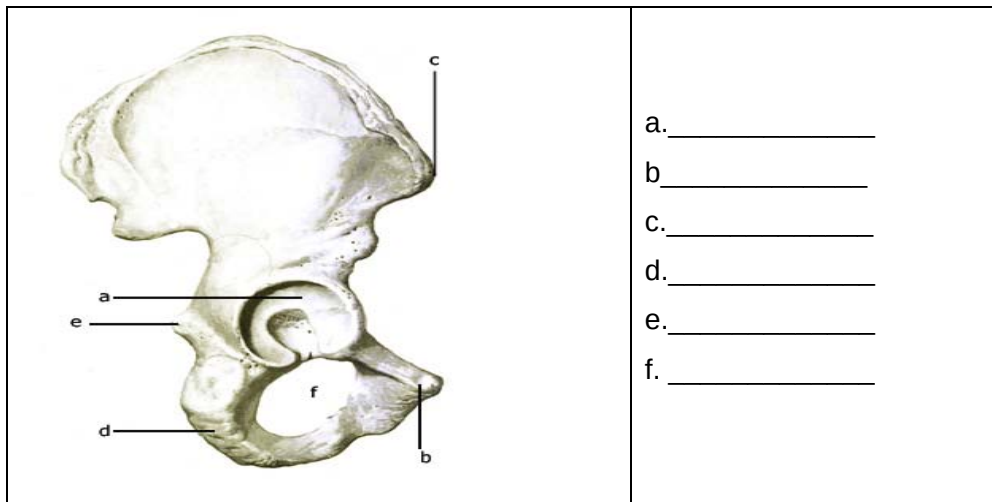

17. Observa la siguiente figura y escribe en el espacio en blanco la clasificación que le corresponda a cada hueso por su forma.



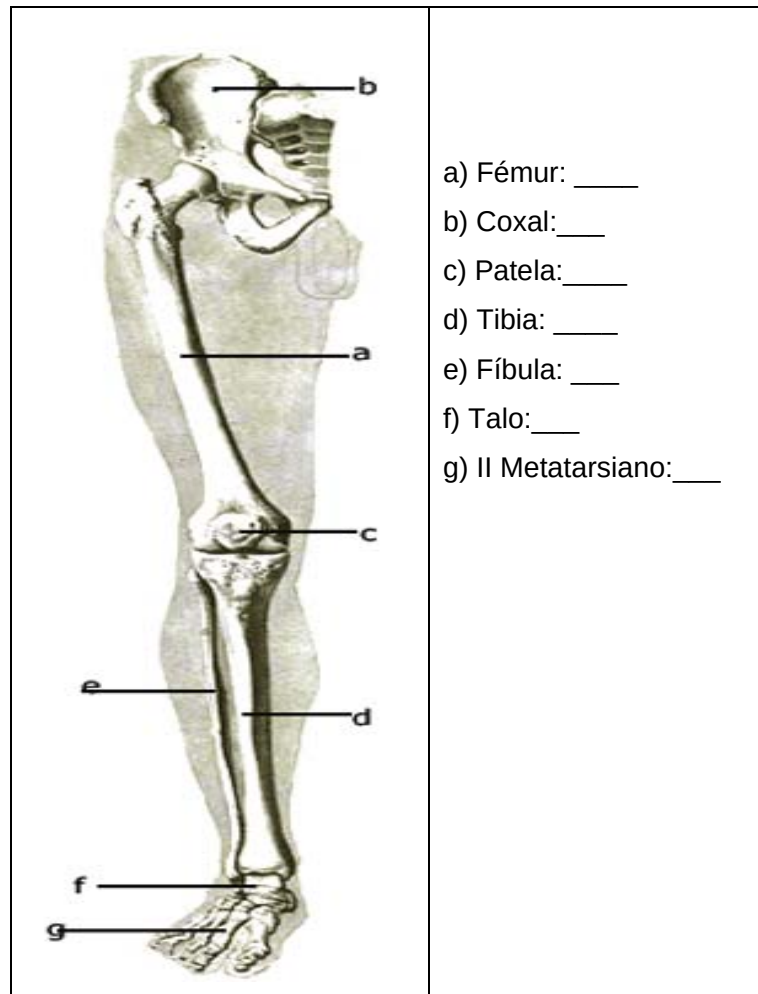

- a) Fémur: ____
 b) Coxal: ____
 c) Patela: ____
 d) Tibia: ____
 e) Fíbula: ____
 f) Talo: ____
 g) II Metatarsiano: ____

18. Teniendo en cuenta las características de los huesos del miembro inferior, relacione mediante el número correspondiente las características morfofuncionales que aparecen en la columna A con los huesos de la columna B:

Columna A

- a) ____ Es un hueso del tarso.
 b) ____ Es un hueso largo situado en el pie.
 c) ____ Presenta el maléolo lateral.
 d) ____ Presenta el maleolo medial.
 e) ____ Es un hueso sesamoideo.
 f) ____ Es el más largo y grueso del cuerpo.

Columna B

1. Fémur.
 2. Patela.
 3. Tibia
 4. Fíbula.
 5. Calcáneo.
 6. Metatarsiano
 7. Escafoides.
 8. Talo.

19. En siguiente figura perteneciente al fémur, identifica los detalles anatómicos señalados por letras.



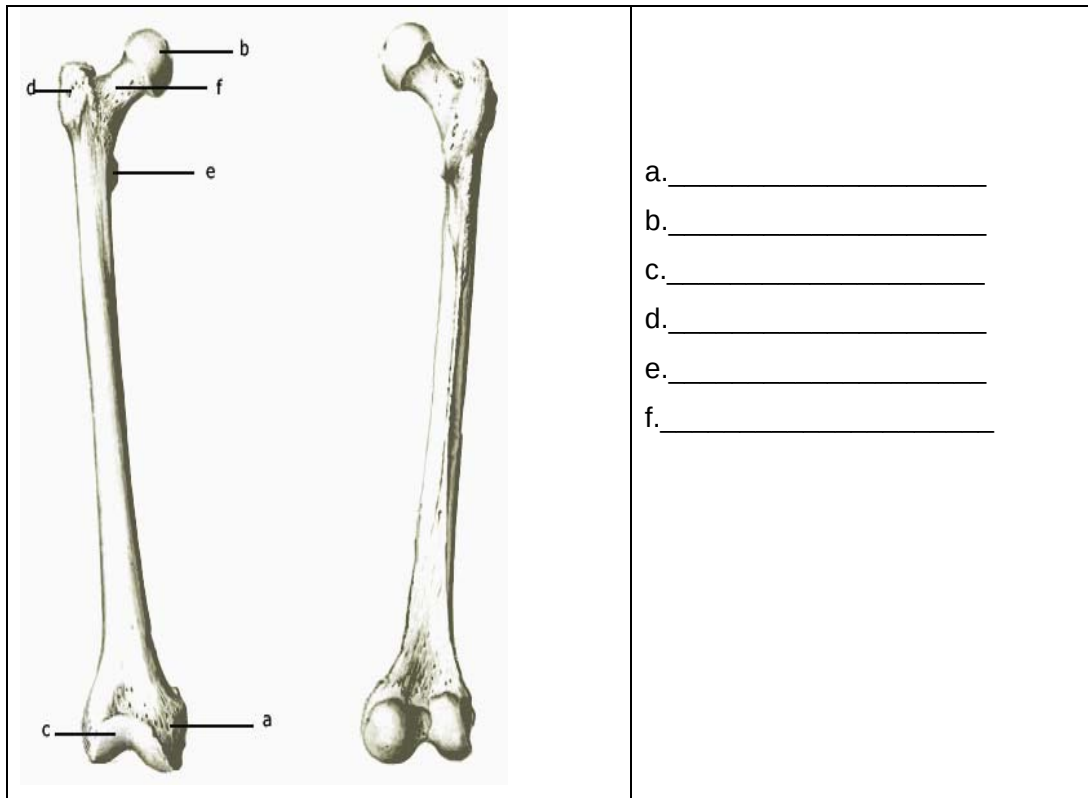

20. En la siguiente figura, que representa a la patela, identifica los detalles anatómicos señalados con letras.



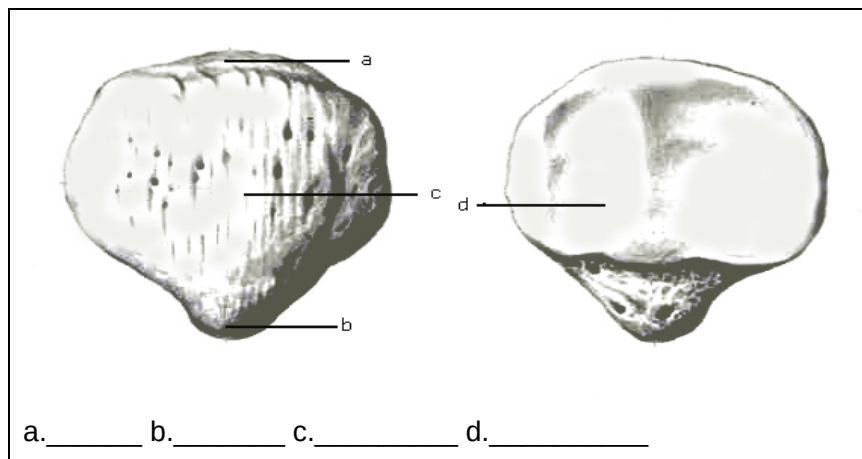

21. En la siguiente figura, que representa a la tibia, identifica los detalles anatómicos señalados con letras.



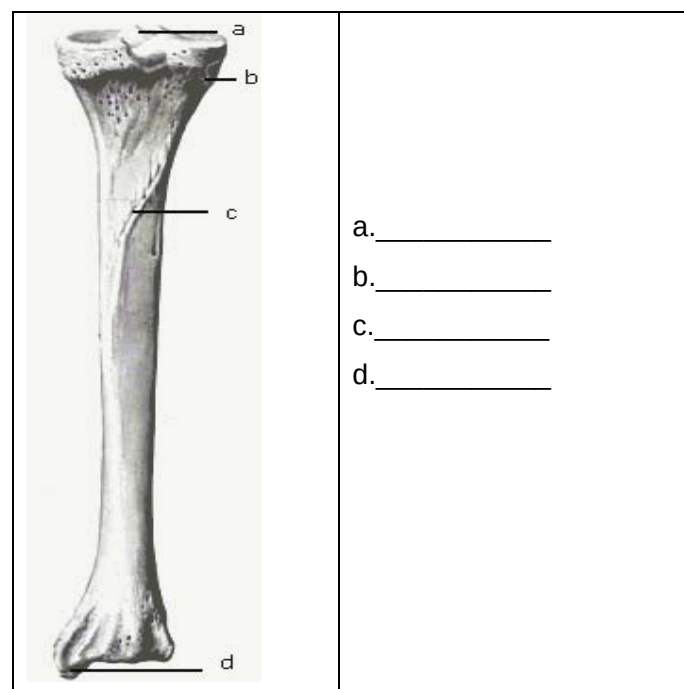

22. En la siguiente figura, que representa a los huesos del pie, identifica los huesos que se señalan con letras.



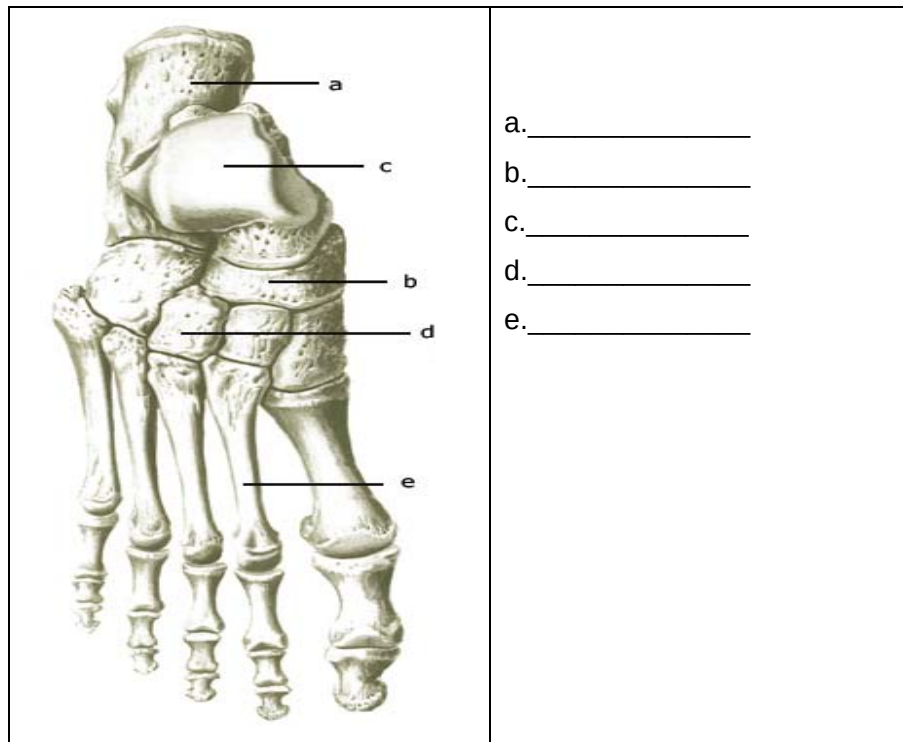

23. De las siguientes características selecciona con una X las que pertenecen a la articulación de la rodilla.

- a) ☐ Es una articulación sinovial elipsoidea.
- b) ☐ Es compleja porque presenta meniscos.
- c) ☐ Es poliaxial.
- d) ☐ Realiza los movimientos de flexión y extensión
- e) ☐ Presenta ligamentos intracapsulares y extracapsulares.

24. En la siguiente figura, identifica las articulaciones señaladas con letras.



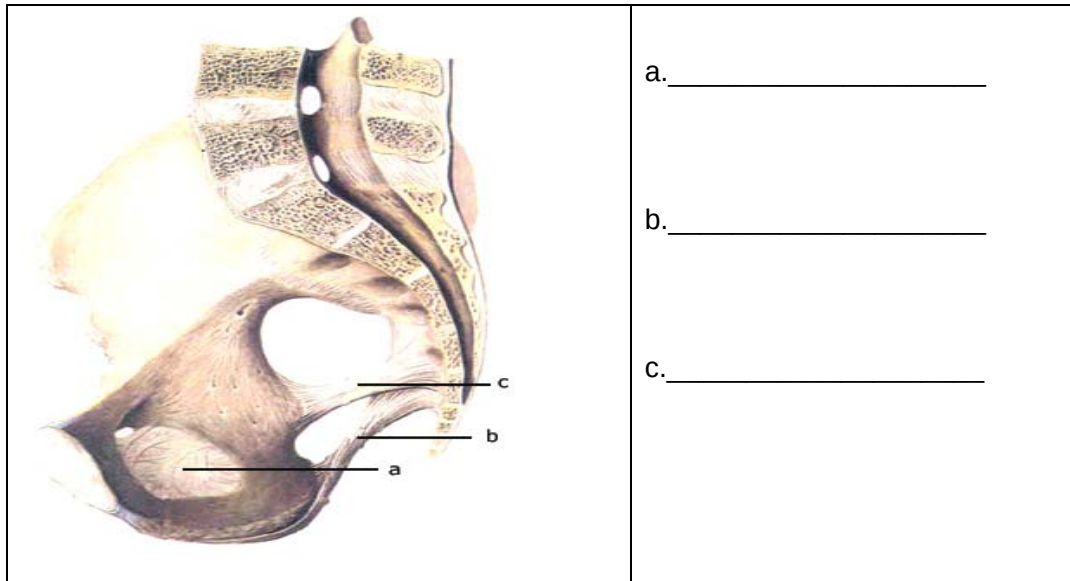

25. En la siguiente figura que representa la articulación de la rodilla, escribe en el espacio en blanco el nombre de los ligamentos señalados.



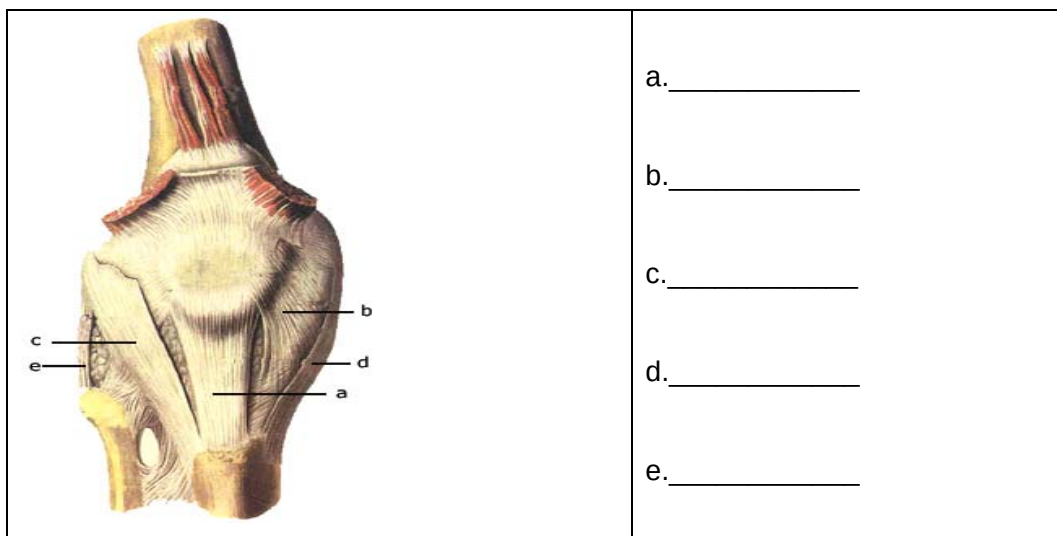

26. Teniendo en cuenta la clasificación de las articulaciones marca con una X la que se corresponde con la articulación de la rodilla:

- a) ___ Esferoidal y simple.
- b) ___ Elipsoides y compuesta.
- c) ___ Condilar, compuesta, compleja y biaxial.
- d) ___ Condilar, simple y poliaxial.

e) ☐ Troclear, compuesta y biaxial

27. Teniendo en cuenta los movimientos que se realizan en la articulación coxal, marca con una X las respuestas correctas.

☐ Extensión ☐ Flexión ☐ Circunducción ☐ Rotación medial ☐ Abducción
☐ Aducción ☐ Rotación lateral ☐ Inversión. ☐ Eversión.

28. Teniendo en cuenta los huesos que forman el tarso, marca con una X las respuestas correctas.

☐ Talo. ☐ Pisiforme ☐ Calcáneo ☐ Piramidal. ☐ Navicular.

29. Teniendo en cuenta la clasificación de la articulación coxal, marca con una X las respuestas correctas.

☐ Sinovial ☐ Simple. ☐ Elipsoidea. ☐ Esferoidal. ☐ Poliaxial.

30. Teniendo en cuenta la clasificación de la articulación talocrural, marca con una X la respuesta correcta.

☐ Esferoidal. ☐ Poliaxial. ☐ Troclear ☐ Plana. ☐ Elipsoidea

31. Teniendo en cuenta las características morfofuncionales de la pelvis, escribe en el espacio en blanco una V si el planteamiento es verdadero o una F si es falso.

- a) ☐ Está constituida por los huesos coxales y el sacro.
- b) ☐ En ella encontramos los tres tipos de articulaciones: fibrosas, cartilaginosas y sinoviales.
- c) ☐ Se divide en pelvis mayor y menor.
- d) ☐ El estrecho inferior de la pelvis masculina presenta un diámetro similar al de la femenina.
- e) ☐ La articulación entre los dos huesos pubis es una sincondrosis.

32. Teniendo en cuenta las características morfofuncionales de los huesos del pie, marca con una X la respuesta correcta en cada caso:

a) Los huesos del pie se disponen formando una bóveda de concavidad plantar donde se describen: ____ 5 arcos transversos ____ 3 arcos longitudinales ____ 5 arcos longitudinales y uno transverso.

b) En la formación de la bóveda del pie son importantes.

- a) ____ La forma en que están unidos los huesos entre sí.
- b) ____ Los ligamentos y músculos que la refuerzan.
- c) ____ Los tipos de articulaciones que se forman.

33. Observa la radiografía que aparece en esta figura y coloca en los espacios en blanco los nombres de los huesos y detalles que aparecen señalados en la misma:



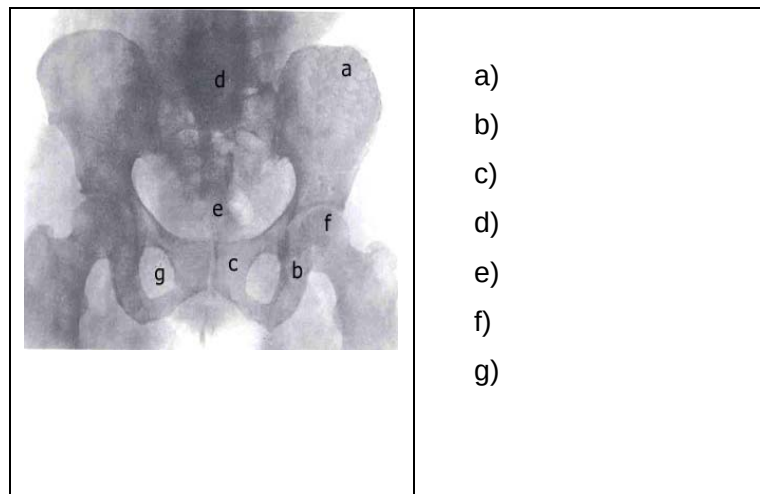

34. De las siguientes características señala con una (F) las que correspondan a la pelvis femenina y con una (M) las que correspondan a la masculina.

- a) ____ Las alas del ilion están dispuestas más horizontalmente.
- b) ____ La cara pelviana del sacro es más cóncava.
- c) ____ Las ramas inferiores del pubis forman un ángulo subpúbico.
- d) ____ Las ramas inferiores del pubis forman un arco púbico.
- e) ____ La cavidad de la pelvis menor tiene forma cónica.
- f) ____ La apertura superior de la pelvis es más redondeada.

35. En la siguiente radiografía de la articulación coxal coloca en los espacios en blanco los nombres de los detalles que aparecen señalados.



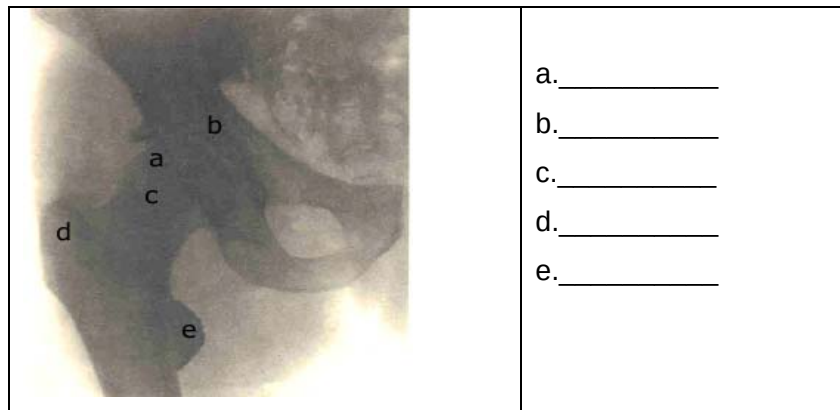

36. En la siguiente radiografía de la articulación de la rodilla coloca en los espacios en blanco los nombres de los huesos y detalles que aparecen señalados en la misma.



37. En la radiografía de la articulación talocrural presta atención a los huesos señalados. Coloca el nombre en los espacios en blanco.



38. Señala en la superficie de tu cuerpo o de otro compañero los detalles de los huesos y articulaciones del miembro inferior que sean visibles o palpables.

- En la región púbica: la sínfisis del pubis.
- En la región glútea (cadera): algunas porciones o detalles del coxal como la cresta ilíaca, la espina ilíaca anterosuperior y posterosuperior, la tuberosidad isquiática (en la parte inferior de la nalga y con el muslo flexionado).
- Del fémur: el trocánter mayor en su extremo proximal y los epicóndilos en su extremo distal. En personas delgadas, rotando medialmente el fémur se puede palpar en la profundidad de la porción medial del pliegue glúteo, el trocánter menor.
- En la rodilla: por delante la patela y el ligamento patelar.
- En la extremidad proximal de la pierna: la tuberosidad de la tibia y la cabeza de la fíbula, la tibia se puede palpar a todo lo largo de la pierna, sobre todo su borde anterior y cara medial y en la extremidad distal de la pierna se palpan ambos maleolos: medial y lateral.
- En la región del pie: los huesos del tarso, sobre todo el calcáneo. En el dorso del pie se palpan los metatarsianos y en los dedos las falanges.

39. Teniendo en cuenta las característica generales de la pelvis, marca con una X las respuestas correctas.

- a) ____ La pelvis mayor está situada por debajo de la línea terminal.
- b) ____ La pelvis mayor está situada por encima de la línea terminal.
- c) ____ El sacro constituye la pared posterior de la pelvis mayor.
- d) ____ El sacro y el cóccix están situados en la pared posterior de la pelvis menor.
- e) ____

40. Aplicando la anatomía de superficie, identifica en tu propio cuerpo o en el de un compañero y luego marca con una X, cuáles de los siguientes detalles del fémur son palpables en la superficie del cuerpo:

____ Cabeza del fémur ____ Línea áspera ____ Cara poplítea ____ Trocánter mayor.
____ Epicóndilo medial.

41. Aplicando la anatomía de superficie, identifica en tu propio cuerpo o en el de un compañero y luego marca con una X, cuáles de los siguientes detalles del coxal son palpables en la superficie del cuerpo.

____ Cresta ilíaca. ____ Promontorio ____ Acetábulo. ____ Agujero obturado.
____ Espina ilíaca anterosuperior. ____ Tuberosidad isquiática.

42. Aplicando la anatomía de superficie, identifica en tu propio cuerpo o en el de un compañero y luego marca con una X, cuáles de los siguientes detalles de la tibia son palpables en la superficie del cuerpo.

____ Eminencia intercondilea. ____ Borde anterior. ____ Maleolo medial.
____ Área intercondilar anterior. ____ Cara articular del maleolo.

43. Aplicando la anatomía de superficie, identifica en tu propio cuerpo o en el de un compañero y luego marca con una X, cuáles de los siguientes detalles de la fíbula son palpables en la superficie del cuerpo.

____ Agujero nutricio ____ Borde interóseo. ____ Cabeza de la fíbula. ____ Maleolo lateral.